Définition

- rupture de l'intima aortique
- siège le plus souvent sur l'aorte ascendante
mesure de 0,5 à 2 cm, perpendiculairement à l'axe du vaisseau
- création d'un néochenal qui clive la média entre son tiers moyen et son tiers externe



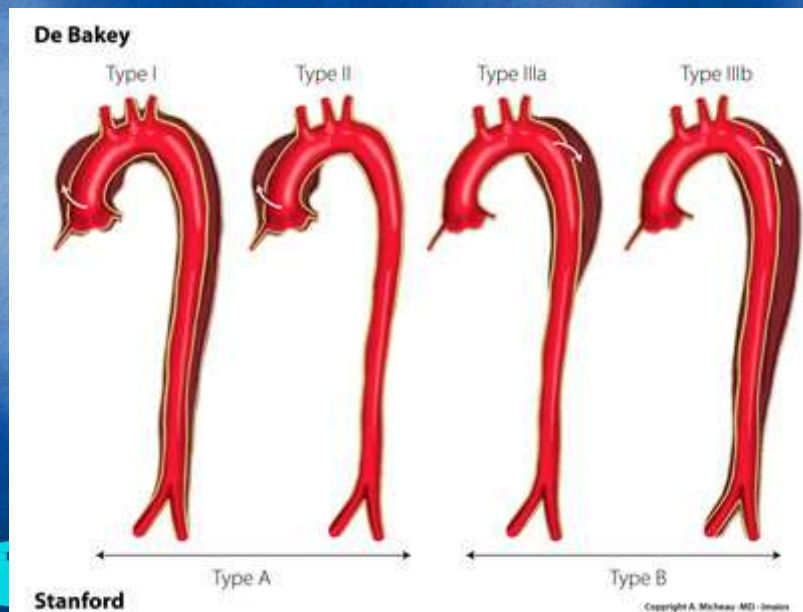

Signes cliniques

- Douleur thoracique: intense et brutale (parfois syncopale), sensation de déchirement
- Irradiations: vers le dos et les lombes
- Asymétrie tensionnelle (≥ 20 mm Hg)
- Abolition de pouls périphérique
- Etat de choc : hypovolémique
- Hémiplégie, paraplégie
- Troubles de conscience
- Dyspnée, polypnée



Complications

- Tamponnade
- Hémothorax
- Décès
- Chronicité : par réentrée



Conduite à tenir

- Monitoring cardiaque, PNI, SpO2
- Voies veineuses périphériques de gros calibre
- Remplissage vasculaire par solutés isotoniques
- O2
- Correction de l'HTA (Loxen au PSE) si besoin
- Antalgie, anxiolyse
- Repos strict
- Pantalon anti-choc ?
- Transport rapide vers un service de chirurgie cardio-vasculaire

